



G21
G22

Latin

G21

- 1 N. laryngealis superior
- 2 A. laryngea superior
- 3 A. thyroidea superior
- 4 N. laryngeus recurrens
- 5 Os hyoideum, cornu minus
- 6 Os hyoideum, cornu majus
- 7 Lig. thyrohyoideum laterale
- 8 Cartilago triticea
- 9 Cartilago thyroidea, cornu superius
- 10 Membrana thyrohyoidea
- 11 Cartilago thyroidea, cornu inferius
- 12 Articulatio cricothyroidea, capsula
- 13 M. cricothyroideus, pars obliqua
- 14 Lig. cricotracheale
- 15 Cartilagine tracheales
- 16 Os hyoideum
- 17 Os hyoideum, corpus
- 18 Incisura thyroidea superior
- 19 M. thyrohyoideus
- 20 Cartilago thyroidea
- 21 Lig. cricothyroideum medianum
- 22 M. cricothyroideus, pars recta
- 23 Glandula thyroidea, isthmus
- 24 M. cricothyroideus
- 25 A. thyroidea superior, ramus glandularis anterior
- 26 Lig. thyrohyoideum medianum
- 27 Cartilago cuneiformis
- 28 M. arytenoideus obliquus
- 29 M. cricoarytenoideus posterior
- 30 M. arytenoideus transversus
- 31 Cartilago arytenoidea
- 32 Cartilago corniculata
- 33 Recessus piriformis
- 34 Plica aryepiglottica
- 35 Lig. hyoepiglotticum
- 36 Cartilago epiglottica
- 37 N. laryngealis superior, ramus internus
- 38 M. thyroepiglotticus
- 39 Corpus adiposum pre-epiglotticum
- 40 M. thyroarytenoideus
- 41 M. thyroarytenoideus obliquus
- 42 M. cricoarytenoideus lateralis
- 43 N. laryngealis inferior
- 44 Facies articularis thyroidea
- 45 M. aryepiglotticus
- 46 M. stylopharyngeus
- 47 Plica vestibularis
- 48 Ventriculus laryngis
- 49 Plica vocalis
- 50 M. vocalis
- 51 Trachea

- 52 Cartilago cricoidea
- 53 Lig. thyroepiglotticum

G22

- 1 Glandula thyroidea, lobus pyramidalis
- 2 Glandula thyroidea
- 3 V. thyroidea inferior
- 4 A. thyroidea superior, ramus glandularis anterior
- 5 M. cricothyroideus
- 6 M. thyrohyoideus
- 7 A. laryngea superior
- 8 N. laryngealis superior
- 9 M. arytenoideus transversus
- 10 M. cricoarytenoideus posterior
- 11 M. arytenoideus obliquus
- 12 Cartilago arytenoidea
- 13 Lig. hyoepiglotticum
- 14 Cartilago epiglottica
- 15 Corpus adiposum pre-epiglotticum
- 16 Ventriculus laryngis
- 17 Os hyoideum, cornu minus
- 18 Os hyoideum, cornu majus
- 19 Lig. thyrohyoideum laterale
- 20 Cartilago triticea
- 21 Cartilago thyroidea, cornu superius
- 22 Cartilago thyroidea, cornu inferius
- 23 Cartilagine tracheales
- 24 Lig. cricotracheale
- 25 Cartilago cricoidea
- 26 Lig. cricothyroideum medianum
- 27 Cartilago thyroidea
- 28 Incisura thyroidea superior
- 29 Membrana thyrohyoidea
- 30 Os hyoideum

G21

Kehlkopf, 2-fache Größe, 7-teilig

- 1 Oberer Kehlkopfnerv
- 2 Obere Kehlkopfschlagader
- 3 Obere Schilddrüsenschlagader
- 4 Rekurrenter Kehlkopfnerv
- 5 Kleines Zungenbeinhorn
- 6 Großes Zungenbeinhorn
- 7 Seitliches Zungenbein-Schildknorpelband
- 8 Weizenkornknorpel
- 9 Schildknorpel, oberes Horn
- 10 Breites Band
- 11 Schildknorpel, unteres Horn
- 12 Gelenkkapsel zwischen Ring- u. Schildknorpel
- 13 Schildknorpel-Ringknorpelmuskel, schräger Teil
- 14 Ringknorpel-Lufttröhrenband
- 15 Lufttröhrenknorpel
- 16 Zungenbein
- 17 Zungenbeinkörper
- 18 Obere Schilddrüseninzisur
- 19 Schildknorpel-Zungenbeinmuskel
- 20 Schildknorpel
- 21 Mittleres Schildknorpel-Ringknorpelband
- 22 Schildknorpel-Ringknorpelmuskel, gerader Teil
- 23 Schilddrüse, Isthmus
- 24 Schild-Ringknorpelmuskel
- 25 Obere Schilddrüsenschlagader, vorderer Drüsenast
- 26 Mittleres Zungenbein-Schildknorpelband
- 27 Wrisberg-Knorpel
- 28 Schräger Gießbeckenknorpelmuskel
- 29 Hinterer Ringknorpel-Gießbeckenknorpelmuskel
- 30 Querer Gießbeckenknorpelmuskel
- 31 Stellknorpel
- 32 Spitzenknorpel
- 33 Recessus piriformis
- 34 Kehldackel-Gießbeckenknorpelfalte
- 35 Zungenbein-Kehldackelband
- 36 Kehldackelknorpel
- 37 Oberer Kehlkopfnerv, innerer Ast
- 38 Schildknorpel-Kehldackelmuskel
- 39 Präepiglottisches Fettgewebe
- 40 Schildknorpel-Gießbeckenknorpelmuskel
- 41 Schräger Schildknorpel-Gießbeckenmuskel
- 42 Seitlicher Ringknorpel-Gießbeckenknorpelmuskel
- 43 Unterer Kehlkopfnerv
- 44 Schildknorpel-Gelenkfläche
- 45 Kehldackel-Gießbeckenknorpelmuskel
- 46 Rachenmuskel
- 47 Taschenfalte

- 48 Stimm Tasche
- 49 Stimmfalte, Stimm lippe
- 50 Stimm band muskel
- 51 Luft röhre
- 52 Ring knorpel
- 53 Kehldackel-Schildknorpelband

G22

Kehlkopf, natürliche Größe, 2-teilig

- 1 Schilddrüse, pyramidenförmiger Lappen
- 2 Schilddrüse
- 3 Untere Schilddrüsenvene
- 4 Obere Schilddrüsenschlagader, vorderer Drüsenast
- 5 Schild-Ringknorpelmuskel
- 6 Schildknorpel-Zungenbeinmuskel
- 7 Obere Kehlkopfschlagader
- 8 Oberer Kehlkopfnerv
- 9 Querer Gießbeckenknorpelmuskel
- 10 Hinterer Ringknorpel-Gießbeckenknorpelmuskel
- 11 Schräger Gießbeckenknorpelmuskel
- 12 Stellknorpel
- 13 Zungenbein-Kehldackelband
- 14 Kehldackelknorpel
- 15 Präepiglottisches Fettgewebe
- 16 Stimm Tasche
- 17 Kleines Zungenbeinhorn
- 18 Großes Zungenbeinhorn
- 19 Seitliches Zungenbein-Schildknorpelband
- 20 Weizenkornknorpel
- 21 Schildknorpel, oberes Horn
- 22 Schildknorpel, unteres Horn
- 23 Lufttröhrenknorpel
- 24 Ringknorpel-Lufttröhrenband
- 25 Ringknorpel
- 26 Mittleres Schildknorpel-Ringknorpelband
- 27 Schildknorpel
- 28 Obere Schilddrüseninzisur
- 29 Breites Band
- 30 Zungenbein

G21



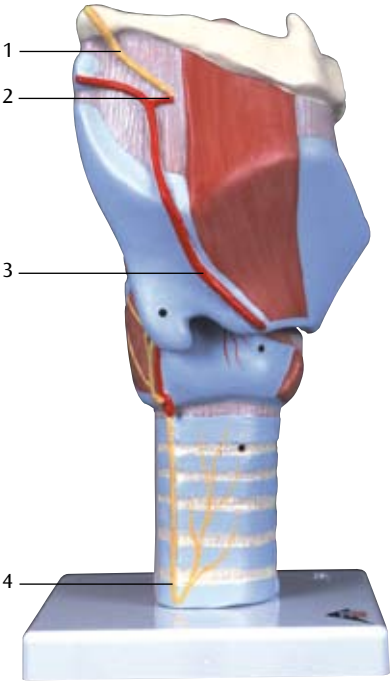

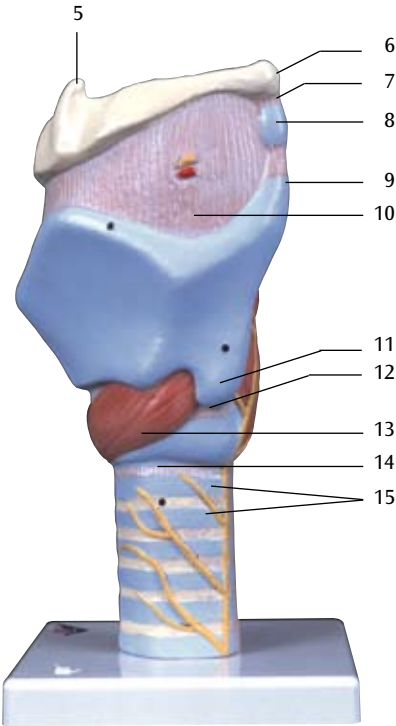

G21

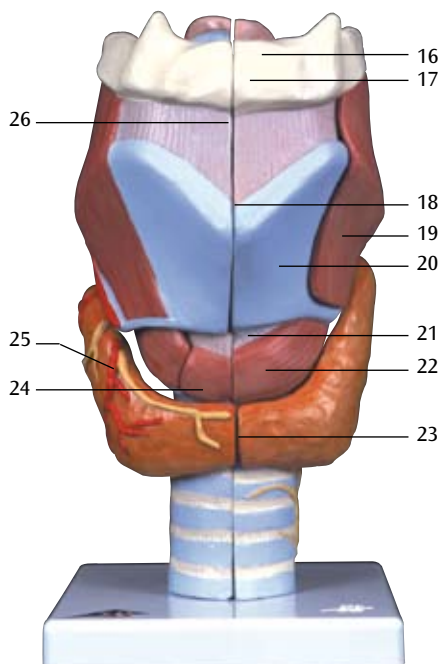

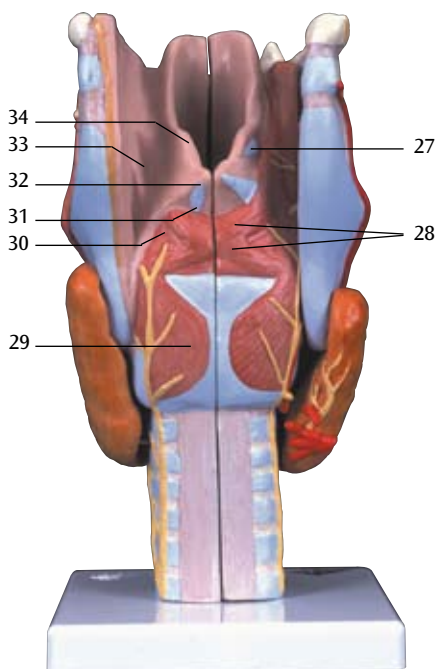

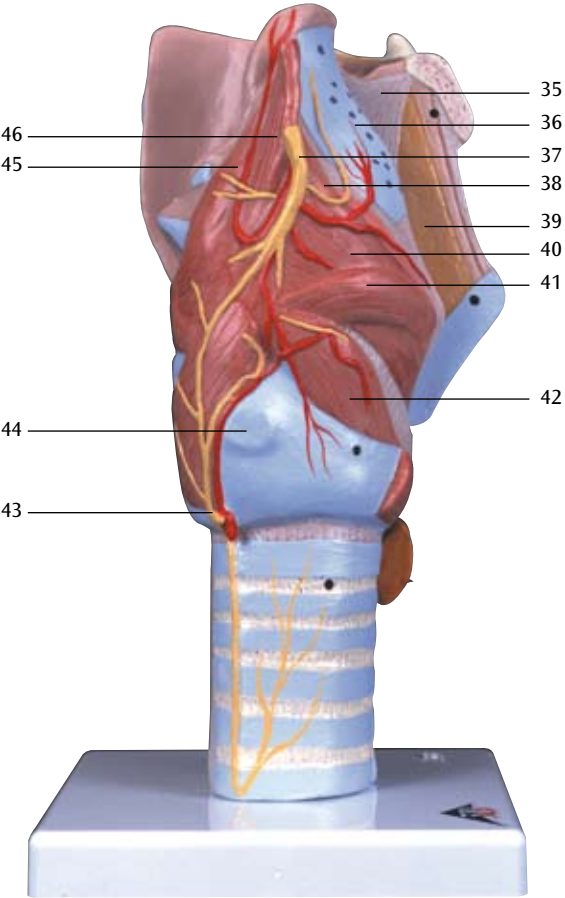

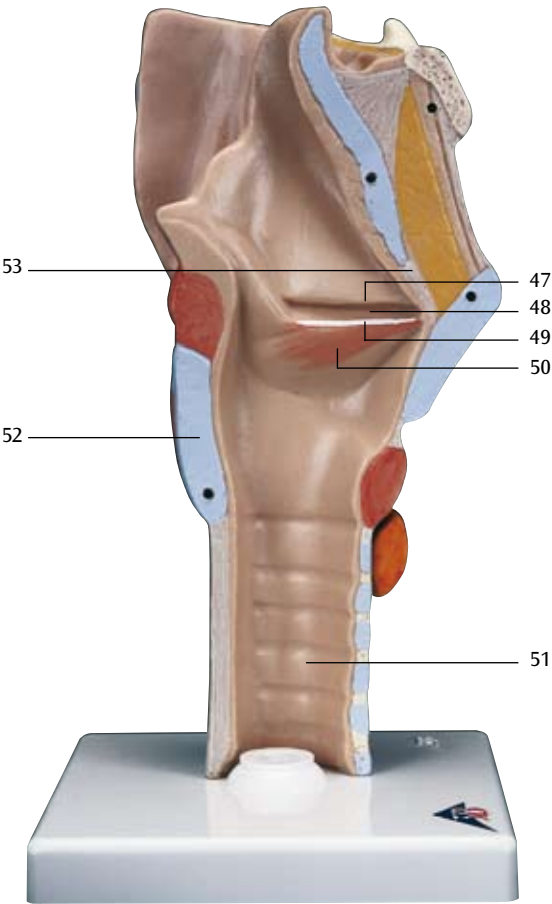

G22







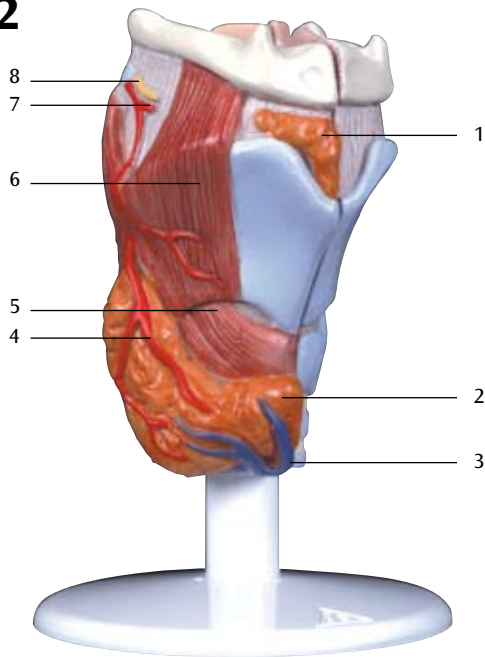

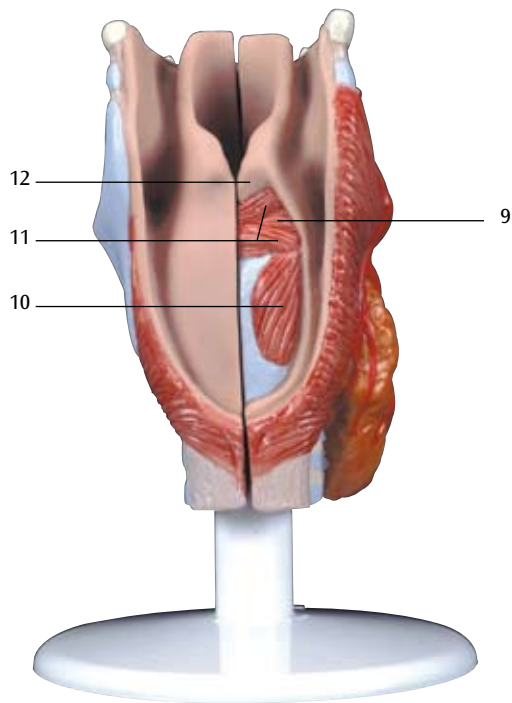

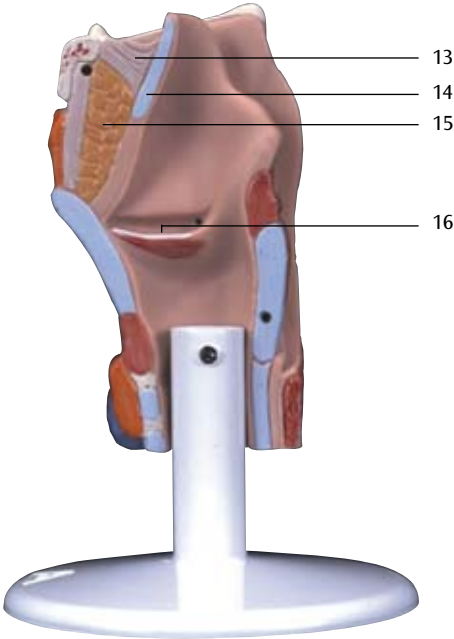

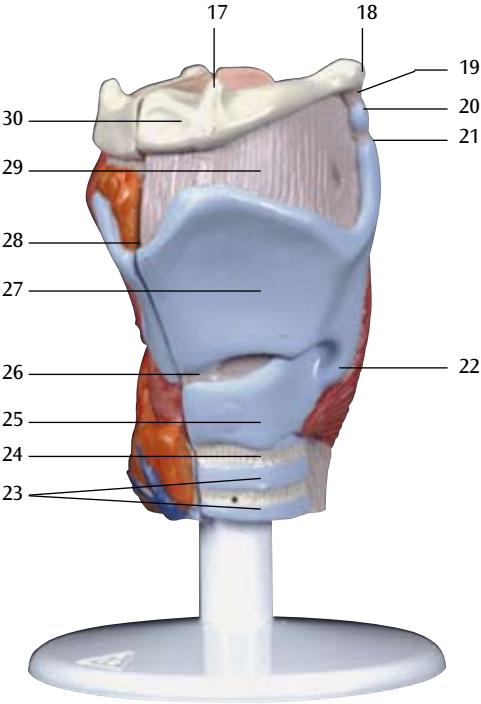

3B SCIENTIFIC® PRODUCTS

3B Scientific GmbH

Rudorffweg 8 • 21031 Hamburg • Germany

Tel.: + 49-40-73966-0 • Fax: + 49-40-73966-100

www.3bscientific.com • 3b@3bscientific.com

© Copyright 2006 for instruction manual and design of product:
3B Scientific GmbH, Germany